

Nazwa kwalifikacji: **Świadczenie usług medycznych w zakresie diagnostyki obrazowej, elektromedycznej i radioterapii**

Oznaczenie kwalifikacji: **MS.19**

Numer zadania: **03**

Wersja arkusza: **SG**

Wypełnia zdający

Numer PESEL zdającego*

--	--	--	--	--	--	--	--	--	--	--	--	--	--	--	--	--	--	--	--

Miejsce na naklejkę z numerem
PESEL i z kodem ośrodka

Czas trwania egzaminu: **120 minut**

MS.19-03-20.06-SG

EGZAMIN POTWIERDZAJĄCY KWALIFIKACJE W ZAWODZIE

Rok 2020

CZĘŚĆ PRAKTYCZNA

**PODSTAWA PROGRAMOWA
2017**

Instrukcja dla zdającego

1. Na pierwszej stronie arkusza egzaminacyjnego wpisz w oznaczonym miejscu swój numer PESEL i naklej naklejkę z numerem PESEL i z kodem ośrodka.
2. Na KARCIE OCENY w oznaczonym miejscu przyklej naklejkę z numerem PESEL oraz wpisz:
 - swój numer PESEL*,
 - oznaczenie kwalifikacji,
 - numer zadania,
 - numer stanowiska.
3. KARTĘ OCENY przekaz zespołowi nadzorującemu.
4. Sprawdź, czy arkusz egzaminacyjny zawiera 10 stron i nie zawiera błędów. Ewentualny brak stron lub inne usterki zgłoś przez podniesienie ręki przewodniczącemu zespołu nadzorującego.
5. Zapoznaj się z treścią zadania oraz stanowiskiem egzaminacyjnym. Masz na to 10 minut. Czas ten nie jest wliczany do czasu trwania egzaminu.
6. Czas rozpoczęcia i zakończenia pracy zapisze w widocznym miejscu przewodniczący zespołu nadzorującego.
7. Wykonaj samodzielnie zadanie egzaminacyjne. Przestrzegaj zasad bezpieczeństwa i organizacji pracy.
8. Jeżeli w zadaniu egzaminacyjnym występuje polecenie „zgłoś gotowość do oceny przez podniesienie ręki”, to zastosuj się do polecenia i poczekaj na decyzję przewodniczącego zespołu nadzorującego.
9. Po zakończeniu wykonania zadania pozostaw rezultaty oraz arkusz egzaminacyjny na swoim stanowisku lub w miejscu wskazanym przez przewodniczącego zespołu nadzorującego.
10. Po uzyskaniu zgody zespołu nadzorującego możesz opuścić salę/miejsce przeprowadzania egzaminu.

Powodzenia!

* w przypadku braku numeru PESEL – seria i numer paszportu lub innego dokumentu potwierdzającego tożsamość

Zadanie egzaminacyjne

Pacjent zgłosił się do przychodni ze skierowaniami od lekarza w celu wykonania badania EKG i RTG.

Niepubliczny Zakład Opieki Zdrowotnej
Poradnia POZ
ul. Akacjowa 34
19-200 Grajewo
NIP: 123456789
REGON: 1000954389
tel. 86301912

Grajewo, dnia 05.06.2020 r.

SKIEROWANIE NA BADANIE EKG

Pan: Adam Dmochowski **PESEL** 79042636932

Rodzaj badania: EKG w spoczynku

Wywiad, rozpoznanie: badanie kontrolne

ciśnienie krwi 120/70

Lek.med. Jan Sierzputowski
specjalista chorób wewnętrznych
ul. Wileńska 2
19-200 Grajewo
tel. 987654321

Niepubliczny Zakład Opieki Zdrowotnej
Poradnia POZ
ul. Akacjowa 34
19-200 Grajewo
NIP: 123456789
REGON: 1000954389
tel. 86301912

Grajewo, dnia 05.06.2020 r.

SKIEROWANIE NA BADANIE RADIOLOGICZNE

Pan: Adam Dmochowski **PESEL** 79042636932

Rodzaj badania: Zdjęcie RTG stawu skokowego lewego w projekcji skośnej celowanej na kostkę boczną
w pozycji leżącej i w projekcji bocznej (piszczelowo-strzałkowej) w pozycji leżącej

Wywiad, rozpoznanie: do konsultacji ortopedycznej, stan po urazie stawu kolanowego

Badanie: pierwsze/następne

Lek.med. Jan Sierzputowski
specjalista chorób wewnętrznych
ul. Wileńska 2
19-200 Grajewo
tel. 987654321

W pracowni EKG technik elektroradiolog wykonał standardowe badanie elektrokardiograficzne w spoczynku w trybie ręcznym i 3-kanalowej rejestracji odprowadzeń, zgodnie ze skierowaniem od lekarza kierującego na badanie. Elektrody przypiął w standardowych miejscach przyłożenia.

Wypełnij druki: *Odprowadzenia EKG kończynowe* i *Odprowadzenia EKG przedsercowe* zapisując symbol odprowadzenia kończynowego wskazany na rysunku strzałką czerwoną oraz symbole wskazanych elektrod, kolor i miejsce ich przyłożenia. Na podstawie informacji zawartych w skierowaniu oraz w zamieszczonym fragmencie elektrokardiogramu uzupełnij *Kartę opisu badania EKG* i sporządź *Arkusz analizy elektrokardiogramu*.

W pracowni RTG przygotuj pacjenta do badania radiologicznego, przeprowadź wywiad z pacjentem oraz przekaż mu niezbędne informacje o przebiegu badania. Następnie wykonaj na stanowisku wymagane czynności związane z przeprowadzeniem badania radiologicznego stawu skokowego lewego w projekcji skośnej celowanej na kostkę boczną w pozycji leżącej i w projekcji bocznej w pozycji leżącej do momentu wyzwolenia ekspozycji promieniowania, zgodnie ze skierowaniem od lekarza.

Pacjent jest średniej budowy ciała. Na podstawie przeprowadzonego wywiadu stwierdzono, że nie ma przeciwwskazań do ułożenia pacjenta w standardowych, wymaganych do badania pozycjach.

Gotowość do przeprowadzenia badania zgłoś przewodniczącemu ZN przez podniesienie ręki i w ten sam sposób zasygnalizuj zakończenie wykonania badania.

Przygotuj sprzęt i materiały potrzebne do wykonania zadania. Przyjmij, że pacjent jest po weryfikacji danych osobowych i czeka na badanie w gabinecie rentgenowskim. Komunikuj się z pacjentem tak, aby słyszał Cię egzaminator, ale nie inni zdający. Nie oczekuj od pacjenta odpowiedzi. Postępuj zgodnie z procedurami obowiązującymi przy wykonywaniu zleconego badania.

Wszystkie działania związane z przeprowadzeniem badania radiologicznego do momentu wyzwolenia ekspozycji promieniowania wykonuj w obecności egzaminatora, w czasie nie dłuższym niż 15 minut. Po przekroczeniu czasu (15 minut) przewodniczący ZN przerwie Ci wykonywanie czynności słowami „czas minął”.

W czasie wykonywania zadania przestrzegaj zasad bezpieczeństwa i higieny pracy obowiązujących w pracowni radiologicznej. Po zakończeniu badania uporządkuj stanowisko.

Podpisz zamieszczony w arkuszu egzaminacyjnym radiogram i opisz go właściwą literką. Zapisz pod radiogramem nazwy struktur anatomicznych wskazanych strzałką na radiogramie. Wpisz badanie do fragmentu książki ewidencji badań radiologicznych – za datę badania przyjmij datę egzaminu.

Wszystkie formularze do wypełnienia oraz dane i tabele do wykonania zadania znajdują się w arkuszu egzaminacyjnym.

Czas przeznaczony na wykonanie zadania wynosi 120 minut.

Ocenie podlegać będzie 6 rezultatów:

- odprowadzenia EKG kończynowe,
- odprowadzenia EKG przedsercowe,
- karta opisu badania EKG,
- arkusz analizy elektrokardiogramu,
- radiogram,
- ewidencja badań radiologicznych

oraz

przebieg przygotowania pacjenta do badania radiologicznego stawu skokowego lewego w projekcji skośnej celowanej na kostkę boczną w pozycji leżącej i w projekcji bocznej (piszczelowo-strzałkowej) w pozycji leżącej z uwzględnieniem przeprowadzenia wywiadu z pacjentem i przekazania mu niezbędnych informacji o przebiegu badania, przeprowadzenia badania radiologicznego stawu skokowego lewego w projekcji skośnej celowanej na kostkę boczną w pozycji leżącej i w projekcji bocznej (piszczelowo-strzałkowej) w pozycji leżącej do momentu wyzwolenia ekspozycji promieniowania oraz uporządkowania stanowiska pracy po zakończonym badaniu.

BADANIE EKG

Odprowadzenia EKG kończynowe

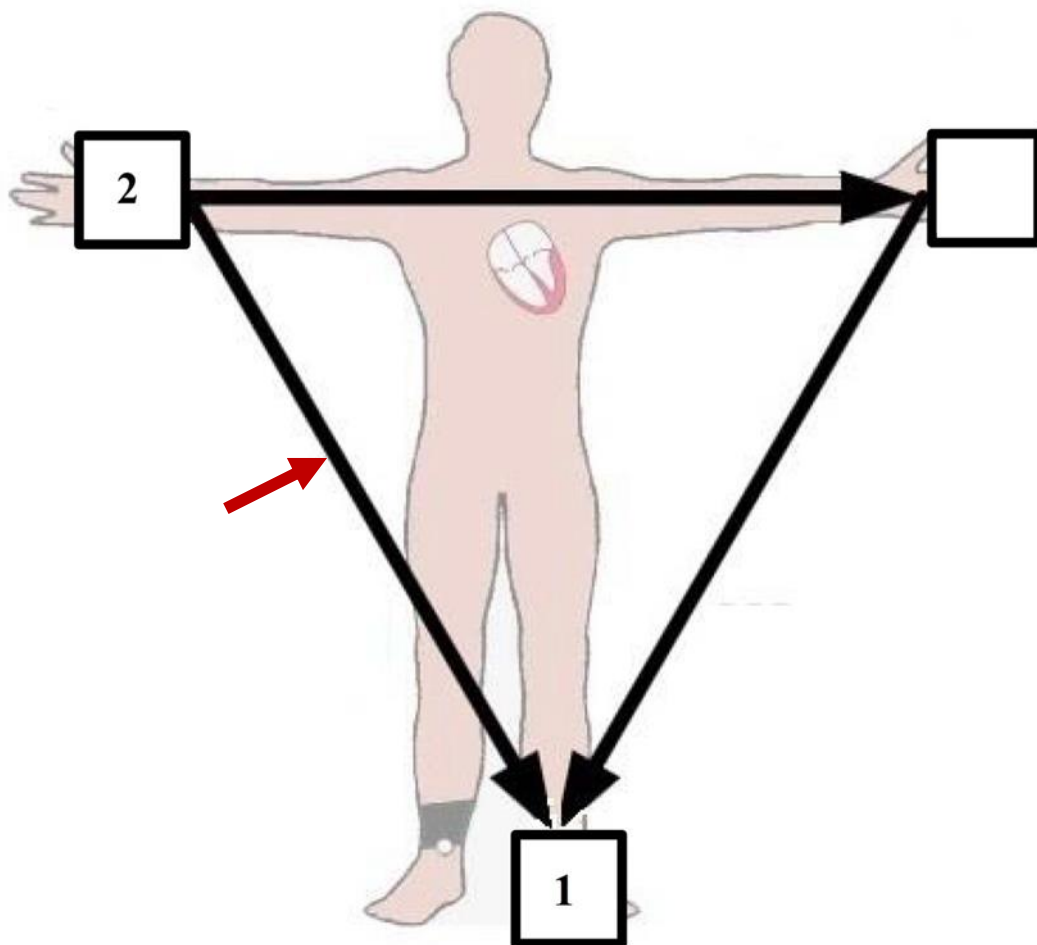

Symbol odprowadzenia kończynowego wskazany strzałką czerwoną

.....

1 ręka prawa	Symbol elektrody:	Kolor elektrody:
	Miejsce przyłożenia elektrody:	
2 noga lewa	Symbol elektrody:	Kolor elektrody:
	Miejsce przyłożenia elektrody:	

Odprowadzenia EKG przedsercowe



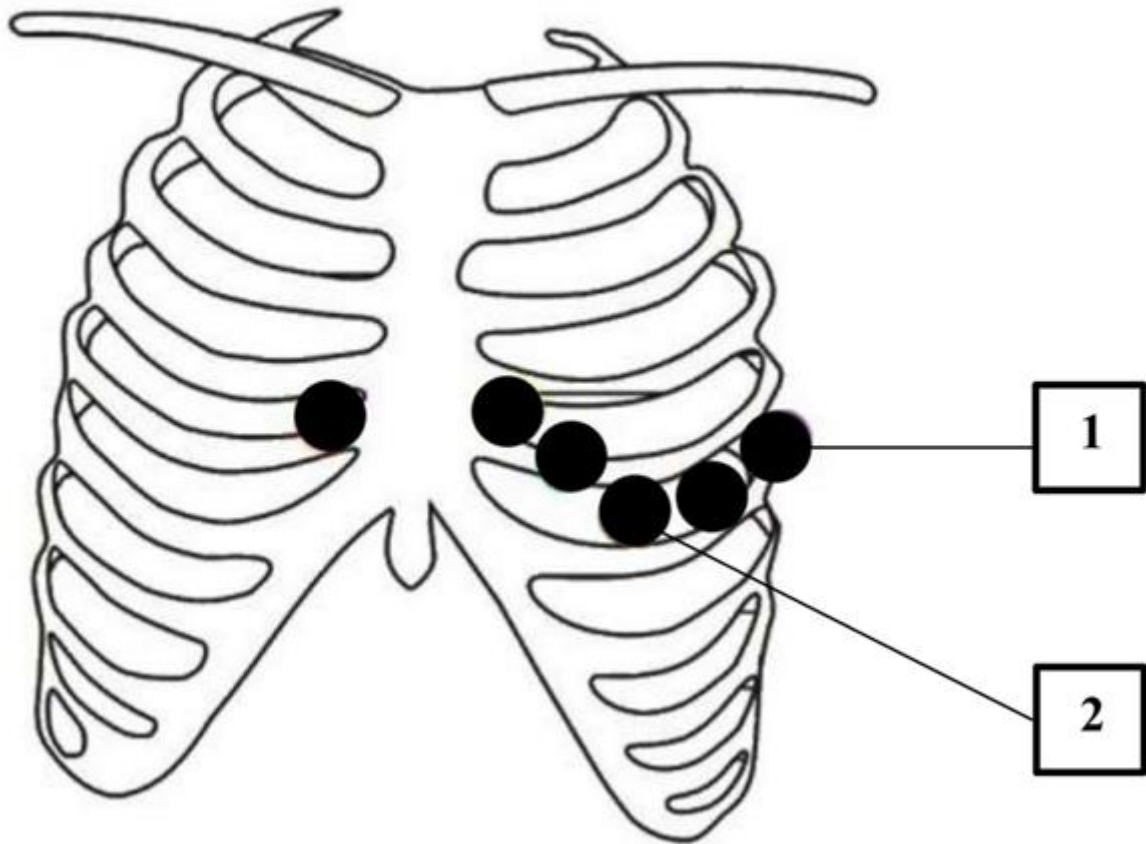

1	Symbol elektrody:	Kolor elektrody:
	Miejsce przyłożenia elektrody:	
2	Symbol elektrody:	Kolor elektrody:
	Miejsce przyłożenia elektrody:	

Fragment elektrokardiogramu



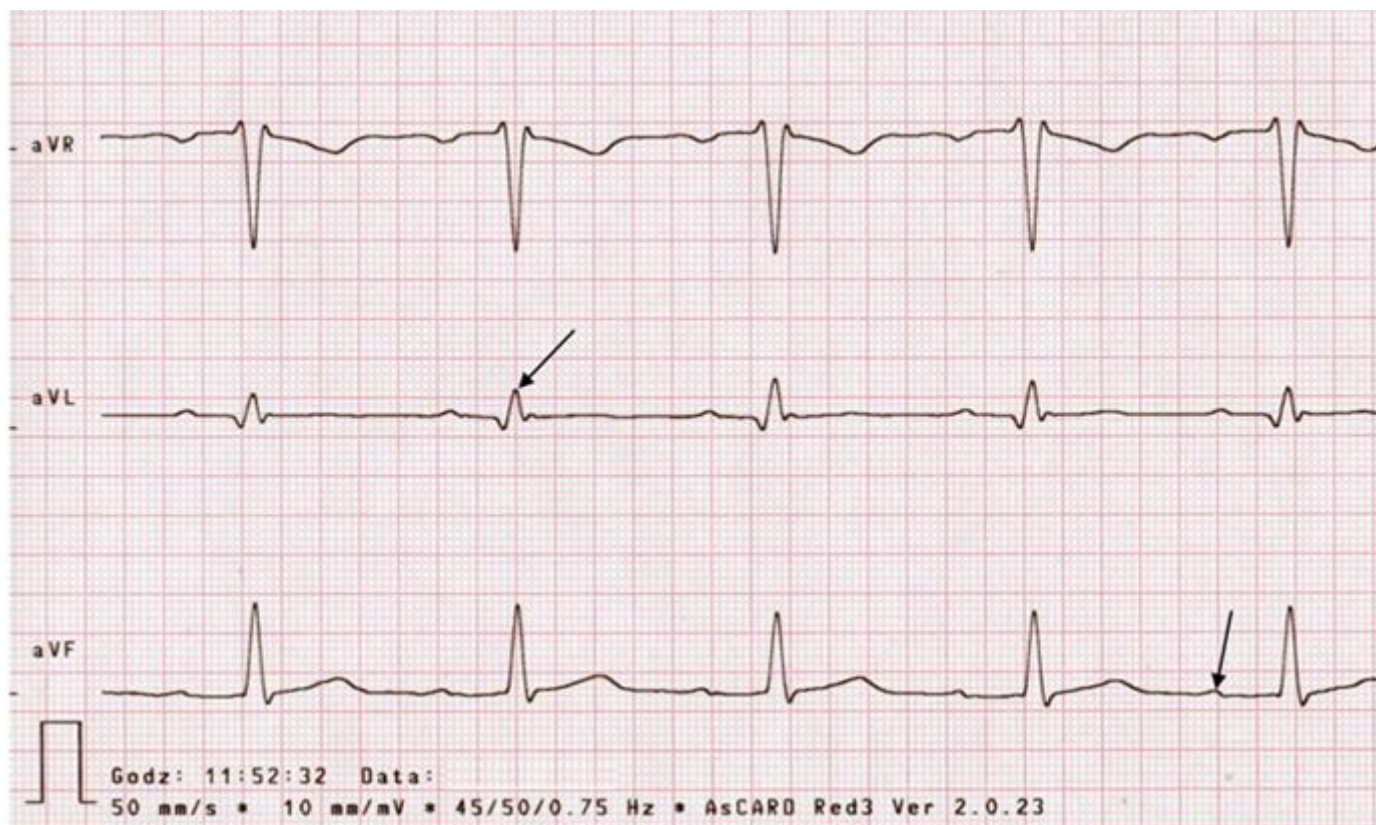

- należy przyjąć, że 1 mała kratka ma wymiar $1\text{ mm} \times 1\text{ mm}$

KARTA OPISU BADANIA EKG

Data badania:

Imię i nazwisko:

PESEL

Badanie wykonane aparatem:

Wzorzec czułości aparatu (cecha) $1\text{ mV} = \dots\dots\dots\text{ mm}$

Prędkość przesuwu taśmy {|||} = $\dots\dots\dots\text{ mm/s}$

Badanie wykonane w warunkach*: w spoczynku/po wysiłku, po ergotaminie, po atropinie
(*niepotrzebne skreślić)

Ciężnienie tętnicze: $\dots\dots\dots/\dots\dots\dots\text{ mmHg}$

ARKUSZ ANALIZY ELEKTROKARDIOGRAMU

	Nazwa wskazanego załamka	Amplituda wskazanego załamka [mV]
Odprowadzenie aVL		
Odprowadzenie aVF		

Częstość skurczów serca na minutę (częstość rytmu serca) na podstawie odprowadzenia **aVR**

wynosi:/min

Dane do obliczeń

Wzorzec czułości aparatu - cecha	10 mm = 1 mV	1 mm = 0,1 mV
Przy prędkości przesuwu papieru 25 mm/s	1 mm = 0,04 s	5 mm = 0,20 s
Przy prędkości przesuwu papieru 50 mm/s	1 mm = 0,02 s	5 mm = 0,10 s

Wzory do obliczenia częstości skurczów serca na minutę/częstość rytmu serca na minutę:

Dla prędkości przesuwu papieru 25 mm/s $1500 : x$, gdzie x = długość odstępu RR w mm

Dla prędkości przesuwu papieru 50 mm/s $3000 : x$, gdzie x = długość odstępu RR w mm

lub 60 (s) podzielić przez czas pomiędzy dwoma kolejno sąsiadującymi załawkami R

Miejsce na obliczenia niepodlegające ocenie

BADANIE RTG

Tabela warunków ekspozycji aparatu rentgenowskiego

Obiekt	Projekcja	Średnia grubość	kV	mAs
Czaszka	PA	19 cm	55	50
Klatka piersiowa	PA	22 cm	125	4
Klatka piersiowa	L	44 cm	125	34
Kręgosłup C	AP	12 cm	55	40
Kręgosłup C	L	12 cm	55	40
Kręgosłup Th	AP	22 cm	60	50
Kręgosłup L-S	AP	20 cm	65	63
Kręgosłup L-S	bok	30 cm	75	90
Jama brzuszna	AP	20 cm	60	63
Staw biodrowy	AP	15 cm	60	50
Staw biodrowy	osiowe	15 cm	60	50
Staw kolanowy	AP i L	11 cm	49	9
Rzepka	PA	11 cm	49	9
Staw skokowy	AP i L i skośne	9 cm	48	8
Stopa	AP i skos	6 cm	50	4
Staw ramienny	AP	10 cm	55	40
Staw łokciowy	AP i L	8 cm	42	6,3

Radiogram



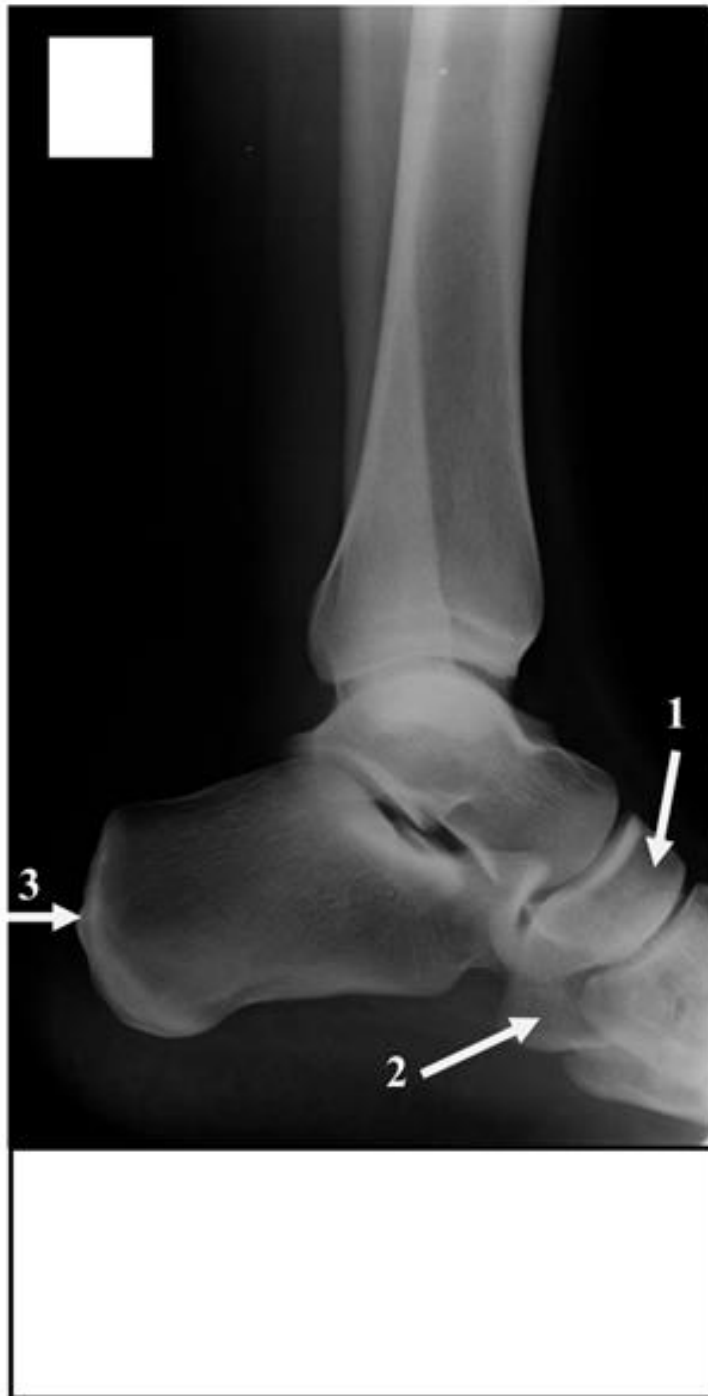

Nazwy struktur anatomicznych wskazanych strzałką na radiogramie:

1.
2.
3.

EWIDENCJA BADAŃ RADIOLOGICZNYCH (fragment książki)

Formaty kaset	Liczba ekspozycji	Parametry ekspozycji	Rodzaj badania	Imię i nazwisko, PESEL pacjenta	Data badania
13 cm × 18 cm					
18 cm × 24 cm					
24 cm × 30 cm					
30 cm × 40 cm					
15 cm × 40 cm					
35,6 × 35,6 cm					
35,6 cm × 43,2 cm					